



camilleodin@gmail.com

# ECHOGRAPHIE ABDOMINALE

**Dr Camille ODIN**

Vétérinaire Consultant, Itinérant en Normandie  
Diplômée du CEAV de Médecine Interne  
Échographie Abdominale et Cardiaque/Doppler

N°Ordinal : 24738

Date : 11/01/2022  
Vétérinaire traitant Dr. Marette  
:

Propriétaire : Mme Leroy  
Animal : Youki, Berger Allemand, M,  
7 ans, 50kg

## ANAMNESE

---

- ❑ Hématurie intermictionnelle

## EXAMEN

---

- **Vessie :** Semi-remplie. Paroi épaissie (4,2 mm) et régulière. Contenu anéchogène. Absence de sédiment ou de lithiase vésicale.
- **Reins :** Echostructure, échogénicité et taille normales. Différenciation corticomédullaire visible de façon normale. Absence de dilatation ou de lithiase pyélique. RG : 8 cm RD : 8,5 cm
- **Uretères :** Absence d'anomalie échographiquement visible.
- **Urètre :** Absence d'anomalie échographiquement visible.
- **Rate :** Parenchyme homogène d'échogénicité normale. Taille et contours normaux. Pédicule vasculaire visualisé d'aspect normal.
- **Foie :** Parenchyme homogène de taille normale. Echogénicité et contours normaux. Absence d'anomalie de la vascularisation ou des voies biliaires.
- **Vésicule biliaire :** Piriforme. Paroi fine et régulière. Contenu échogène occupant les  $\frac{3}{4}$  du volume de la VB.
- **Estomac :** Absence d'aliments. Paroi d'épaisseur normale. Absence de rétention gastrique ce jour. Architecture en couches conservée. Absence d'anomalie pylorique.
- **Pancréas :** Echogénicité et taille normale. Absence d'hyperéchogénicité de la graisse abdominale environnante.
- **Duodénum :** Paroi d'épaisseur normale. Architecture en couches conservée.
- **Jéjunum/iléon :** Absence d'anomalie pariétale. Épaisseur normale. Architecture en couches conservée. Absence de dilatation digestive ou de signes d'obstruction ou d'occlusion.
- **Colon :** Paroi fine. Air et selles en quantité normale.
- **Nœuds lymphatiques :** Absence de lymphadénomégalie abdominale.
- **Mésentère/  
Cavité abdominale :** Absence d'anomalie échographiquement visible ce jour.

- **Appareil reproducteur :** Prostate : Taille augmentée (6,8x6,1x4,9 cm) et hyperéchogène de façon multifocale.
- **Autre** RAS
- **Cytoponctions/ biopsies :** Non réalisées.

## **CONCLUSION**

---

- ❖ **Epaississement pariétale vésical compatible avec une cystite.**
- ❖ **Lésions parenchymateuses prostatiques en faveur d'une prostatite.**
- ❖ **Boue biliaire en quantité importante.**

Confraternellement,

Dr Camille Odin

Dr Odin Camille  
Vétérinaire (n° 24738)  
camilleodin@gmail.com



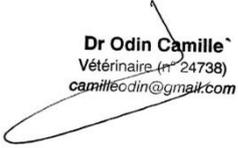

Images disponibles sur demande e-mail adressée à [camilleodin@gmail.com](mailto:camilleodin@gmail.com)

---

[www.veterinaires-consultants.fr](http://www.veterinaires-consultants.fr)

**Dr M.Hélène LASSERON**  
Echographie abdominale  
Echographie cardiaque  
Médecine interne et cardiologie  
[mhlasseron@yahoo.fr](mailto:mhlasseron@yahoo.fr)

**Dr Camille ODIN**  
Echographie abdominale  
Echographie cardiaque  
Médecine interne et cardiologie  
[camilleodin@gmail.com](mailto:camilleodin@gmail.com)