



camilleodin@gmail.com

# ECHOGRAPHIE ABDOMINALE

**Dr Camille ODIN**

Vétérinaire Consultant, Itinérant en Normandie  
Diplômée du CEAV de Médecine Interne  
Échographie Abdominale et Cardiaque/Doppler

N°Ordinal: 24738

Date : 8/10/2021  
Vétérinaire traitant: Dr. Alcaniz

Propriétaire : SCEA la Drucourtine  
Animal : Eole, border collie, MC, 12 ans, 17,9kg

## ANAMNESE

---

- Amaigrissement (-2kg), APE mis à jour récemment
- Suspicion atteinte hépatique

## EXAMEN

---

- **Vessie :** Peu remplie. Paroi épaissie et régulière. Contenu anéchogène. Absence de sédiment ou de lithiase vésicale.
- **Reins :** Echostructure, échogénicité et taille normales. Différenciation corticomédullaire visible de façon normale. Absence de dilatation ou de lithiase pyélique. RG : 6,1 cm RD : 6,5 cm
- **Uretères :** Absence d'anomalie échographiquement visible.
- **Urètre :** Absence d'anomalie échographiquement visible.
- **Surrénales :** Taille, forme et echostructure normales. SG : 4,4 mm SD : NO
- **Rate :** Parenchyme hétérogène d'échogénicité normale avec plages hypoéchogènes multifocales mal délimitées. Taille et contours normaux. Pédicule vasculaire visualisé d'aspect normal.
- **Foie :** Parenchyme homogène de taille normale. Echogénicité et contours normaux. Absence d'anomalie de la vascularisation ou des voies biliaires.
- **Vésicule biliaire :** Piriforme. Paroi fine et régulière. Contenu anéchogène.
- **Estomac :** Absence d'aliments. Paroi d'épaisseur normale. Absence de rétention gastrique ce jour. Architecture en couches conservée. Absence d'anomalie pylorique.
- **Pancréas :** Echogénicité et taille normale. Absence d'hyperéchogénicité de la graisse abdominale environnante.
- **Duodénum :** Paroi d'épaisseur normale. Architecture en couches conservée.
- **Jéjunum/iléon :** Absence d'anomalie pariétale. Épaisseur normale. Architecture en couches conservée. Absence de dilatation digestive ou de signes d'obstruction ou d'occlusion.
- **Colon :** Paroi fine. Air et selles en quantité normale.
- **Nœuds lymphatiques :** Absence de lymphadénomégalie abdominale.
- **Mésentère/ Cavité abdominale :** Absence d'anomalie échographiquement visible ce jour.

- **Appareil reproducteur :** Stérilisé.
- **Autre** RAS
- **Cytoponctions/ biopsies :** Non réalisées.

## **CONCLUSION**

---

- ❖ **Lésions multifocales spléniques, non spécifiques, sans critère de malignité, probablement bénignes en 1<sup>ère</sup> intention.**

Confraternellement,

Dr Camille Odin

  
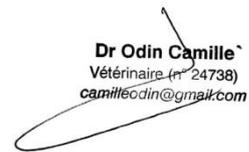

**Dr Odin Camille**  
Vétérinaire (n° 24738)  
[camilleodin@gmail.com](mailto:camilleodin@gmail.com)

Images disponibles sur demande e-mail adressée à [camilleodin@gmail.com](mailto:camilleodin@gmail.com)

---

[www.veterinaires-consultants.fr](http://www.veterinaires-consultants.fr)

**Dr M.Hélène LASSERON**  
Echographie abdominale  
Echographie cardiaque  
Médecine interne et cardiologie  
[mhlasseron@yahoo.fr](mailto:mhlasseron@yahoo.fr)

**Dr Camille ODIN**  
Echographie abdominale  
Echographie cardiaque  
Médecine interne et cardiologie  
[camilleodin@gmail.com](mailto:camilleodin@gmail.com)