



[camilleodin@gmail.com](mailto:camilleodin@gmail.com)

# ECHOGRAPHIE ABDOMINALE

**Dr Camille ODIN**

Vétérinaire Consultant

Échographie Abdominale et Cardiaque/Doppler

N°Ordinal: 24738

Date : 31/10/2017  
Vétérinaire traitant: Dr. Chateiller

Propriétaire : Mme Ruaud  
Animal : Kopa, x Beagle, M, 2 ans

## ANAMNESE

---

- Vomissements fécaloïdes depuis 2-3 jours avec abattement et anorexie
- Suspicion de corps étranger digestif

## EXAMEN

---

- **Vessie :** Semi-remplie. Paroi fine et régulière. Contenu anéchogène. Absence de sédiment ou de lithiase vésicale.
- **Reins :** Echostructure, échogénicité et taille normales. Différenciation corticomédullaire visible de façon normale. Absence de dilatation ou de lithiase pyélique. RG : 6cm RD : 6,3 cm
- **Uretères :** Absence d'anomalie échographiquement visible.
- **Urètre :** Absence d'anomalie échographiquement visible.
- **Surrénales :** Taille, forme et échostructure normales. SG : 4,7 mm SD : 4,6 mm
- **Rate :** Parenchyme homogène d'échogénicité normale. Taille et contours normaux. Pédicule vasculaire visualisé d'aspect normal.
- **Foie :** Parenchyme homogène de taille normale. Echogénicité et contours normaux. Absence d'anomalie de la vascularisation ou des voies biliaires.
- **Vésicule biliaire :** Piriforme. Paroi fine et régulière. Contenu anéchogène.
- **Estomac :** Rétention gastrique avec dilatation de l'estomac par du contenu alimentaire liquidien. Paroi d'épaisseur normale. Absence d'anomalie pylorique et absence d'obstruction pylorique.
- **Pancréas :** Echogénicité et taille normale. Absence d'hyperéchogénicité de la graisse abdominale environnante.
- **Duodénum :** Paroi d'épaisseur normale. Architecture en couches conservée. Dilatation de la lumière par du contenu alimentaire.
- **Jéjunum/iléon :** Absence d'anomalie pariétale. Épaisseur normale. Architecture en couches conservée. Dilatation de la lumière par du contenu alimentaire en amont de la présence d'un corps étranger de 2,5 cm générant un cône d'ombre franc. En aval du corps étranger le jéjunum reprend un aspect normal.

- **Colon :** Paroi fine. Air et selles en quantité normale.
- **Nœuds lymphatiques :** Absence de lymphadénomégalie abdominale.
- **Mésentère/  
Cavité abdominale :** Absence d'anomalie échographiquement visible ce jour.
- **Appareil reproducteur :** Stérilisé.
- **Autre** RAS
- **Cytoponctions/  
biopsies :** Non réalisées.

## **CONCLUSION**

---

- ❖ **Corps étranger de 2,5 cm jéjunal obstructif à l'origine d'un syndrome occlusif digestif avec rétention gastrique**

Confraternellement,

Dr Camille Odin

Dr Odin Camille  
Vétérinaire (n° 24738)  
camilleodin@gmail.com



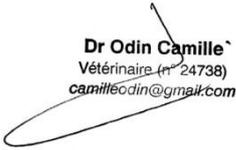

Images disponibles sur demande e-mail adressée à [camilleodin@gmail.com](mailto:camilleodin@gmail.com)

---

**Site : [www.veterinaires-consultants.fr](http://www.veterinaires-consultants.fr)**

**Dr M.Hélène LASSERON**  
Echographie abdominale  
Echographie cardiaque  
Médecine interne et cardiologie  
[mhlasseron@yahoo.fr](mailto:mhlasseron@yahoo.fr)

**Dr Camille ODIN**  
Echographie abdominale  
Echographie cardiaque  
[camilleodin@gmail.com](mailto:camilleodin@gmail.com)