



camilleodin@gmail.com

ECHOCARDIOGRAPHIE DOPPLER

Dr Camille ODIN

Vétérinaire Consultant

Échographie Abdominale et Cardiaque/Doppler

N°Ordinal: 24738

Date : 26/04/2017
Vétérinaire traitant: Dr. Lachèvre

Propriétaire : Mme Duparc
Animal : Milla, Boston Terrier, F, 11 mois

ANAMNESE

- ☐ SSAG 2/6
- ☐ TBEG

MESURES

Paramètres	Valeurs (mm)	Paramètres	Valeurs (mm)
VDd	3,2	Feuillet antérieur mitral	Normal
SIVd	6,3	AD/AG	Normal
VGd	26,6	Ao/Tp	Normal
PPVGd	6,5	Doppler pulmonaire Vmax=	1,8 m/s
SIVs	8	Doppler aortique Vmax=	1,4 m/s
VGs	18,2	Fuite pulmonaire	minime
PPVGs	8,2	Fuite aortique	minime
FR	32 %	E/A mitral	1,1/0,8
AG/Ao	16,5/14,5=1,1	FC	100 bpm

DESCRIPTION

- ✚ Les **coupes Temps-Mouvement transventriculaire et transmitrale** obtenues par voie parasternale droite montrent :
 - ☐ Un ventricule gauche de morphologie et de cinétique normales
 - ☐ Un inotropisme ventriculaire gauche normal
 - ☐ Un ventricule droit normal.
- ✚ L'examen de **l'atrium gauche et de la valve mitrale** révèle :
 - ☐ Un atrium gauche de taille normale
 - ☐ Des feuillets mitraux normaux
 - ☐ Des cordages associés normaux
 - ☐ L'absence de fuite mitrale.
- ✚ La **coupe 2D transaortique** obtenue par voie parasternale droite permettant de dérouler **le tronc pulmonaire** permet de mettre en évidence :
 - ☐ Un tronc pulmonaire de taille normale
 - ☐ Une valve pulmonaire d'aspect normal
 - ☐ Un flux pulmonaire laminaire, de vélocité normale
 - ☐ Une fuite pulmonaire discrète
 - ☐ Une valve aortique composée de trois cuspides, d'aspect normal.

- ✚ La **coupe 2D 4 et 5 cavités** obtenue par voie parasternale droite met en évidence :
- ❑ Un atrium droit normal.
 - ❑ Une absence de communication interatriale ou interventriculaire.

- ✚ La **coupe 2D 5 cavités** obtenue par voie parasternale gauche montre :
- ❑ Un flux aortique laminaire et de vélocité normale.
 - ❑ Une fuite aortique discrète
 - ❑ Un doppler trans-mitral normal.

Absence d'épanchement péricardique ou pleural.
Arythmie sinusale respiratoire

CONCLUSION

Insuffisance pulmonaire et aortique discrètes sans dilatation cavitaire associée.

Aucun traitement cardiaque nécessaire.

Un contrôle échocardiographique est conseillé dans 2 ans.

Confraternellement,

Dr Camille Odin


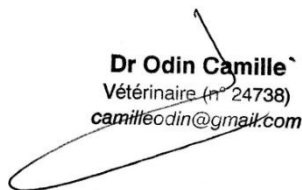

Dr Odin Camille
Vétérinaire (n° 24738)
camilleodin@gmail.com

Images disponibles sur demande e-mail adressée à camilleodin@gmail.com

Site : www.veterinaires-consultants.fr

Dr M.Hélène LASSERON
Echographie abdominale
Echocardiographie Doppler
Médecine interne et cardiologie
mhlasseron@yahoo.fr

Dr Camille ODIN
Echographie abdominale
Echocardiographie Doppler
camilleodin@gmail.com